

PROCESO SEPTICÉMICO - BOVINO



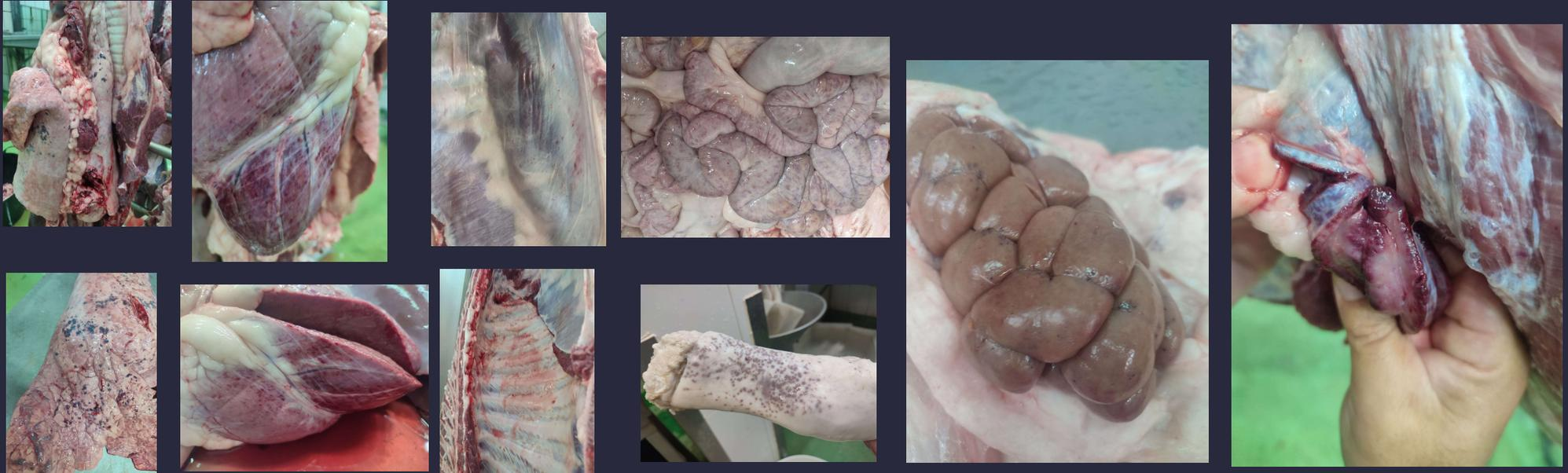

COMENTARIO DEL S.V.O.

Ternero de rubia gallega, macho de 9 meses de edad. A la IAM no se observa aparentemente ninguna alteración.

En la IPM se observa: petequias en corazón y riñones. Pulmones con zonas congestivas y enfisema, pleuras con infiltrado sanguinolento y pequeñas petequias en alguna zona del peritoneo. Intestino delgado con petequias en mucosa, también en intestino grueso más diseminadas y ciego. Ganglios preescapulares congestivo e infartado (sobre todo el del lado izquierdo)

Exploración de cabeza y ganglios normales así como ganglios poplíteos y renales.

Mi criterio sería un decomiso total por esa congestión generalizada en tantos órganos, aunque la musculatura aparentemente no parece afectada. Podría ser algún tipo de septicemia hemorrágica?

Efectivamente confirmo el conjunto de lesiones como septicemia, por las hemorragias capilares (petequias) generalizadas en mucosas y serosas, y alrededor del surco coronario. Pueden ser por *Pasteurella haemolytica*, *E coli*,...

Tal y como indica nuestra compañera inspectora el dictamen debe ser decomiso total.

La sepsis no siempre se advierte en la IAM, por ello el reglamento lo indica como causa de decomiso total en vida (IAM) o en la IPM, a la vista de las lesiones características de un proceso septicémico