

RIÑÓN POLIQUÍSTICO CONGÉNITO



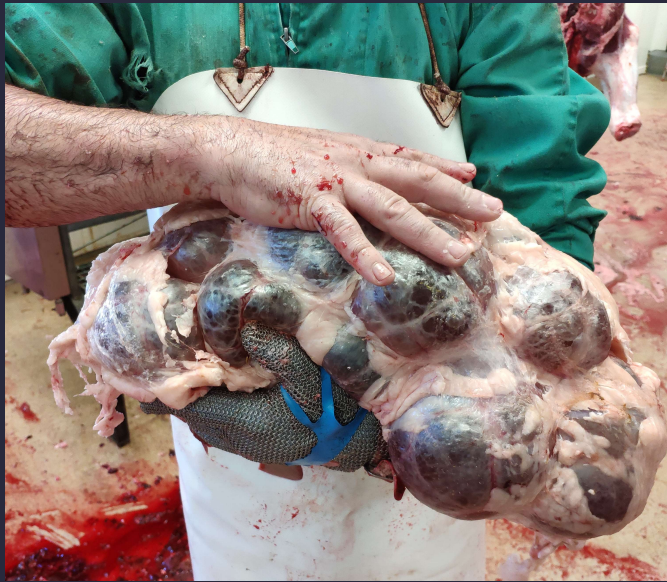

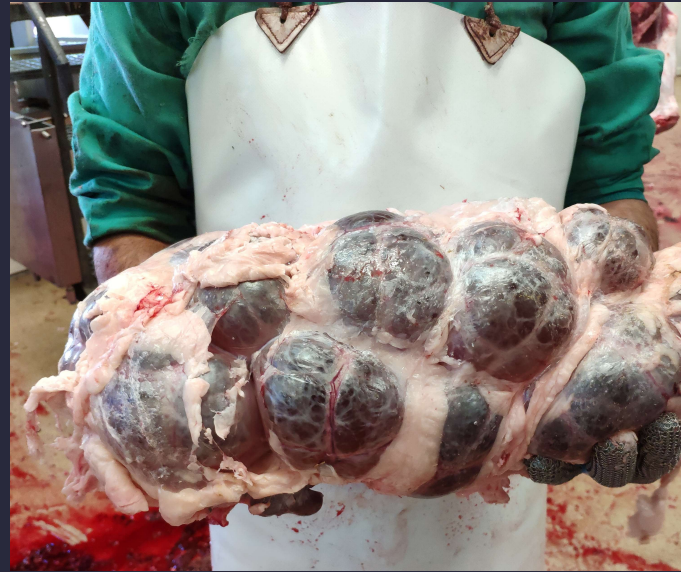

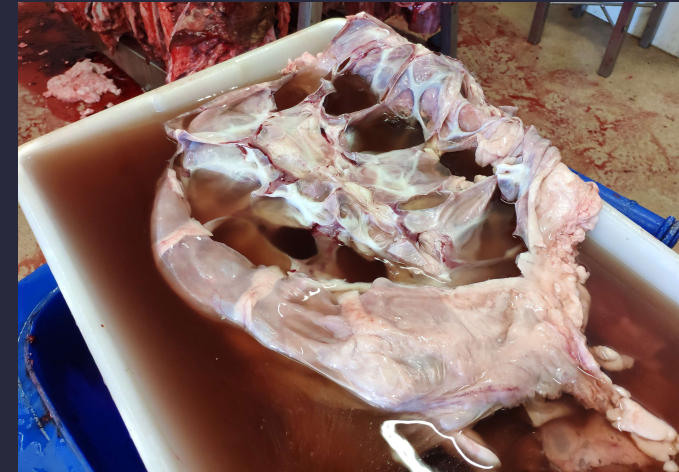

COMENTARIO DEL S.V.O.

Tenreiro de 9 meses sen sintomatoloxía clínica na que na inspección postmortem detecto unha hipertrófia dun dos riles, e a sección comprobouse un ril poliquistico.

Efectivamente un ril poliquistico conxénito de libro, sen máis complicacións que o expurgo do ril (supoño que a canal non tería olor urémico tendo o outro ril funcional).