

# MELANOCITOMAS MÚLTIPLES - PORCINO



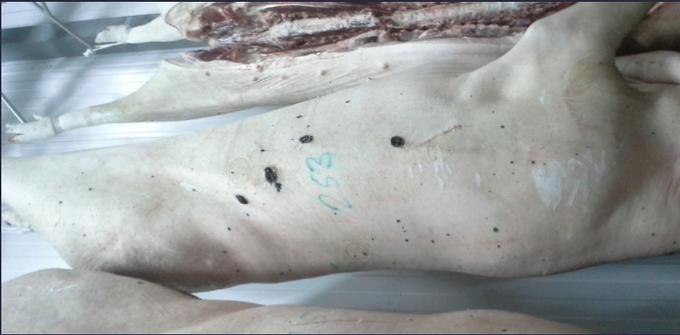

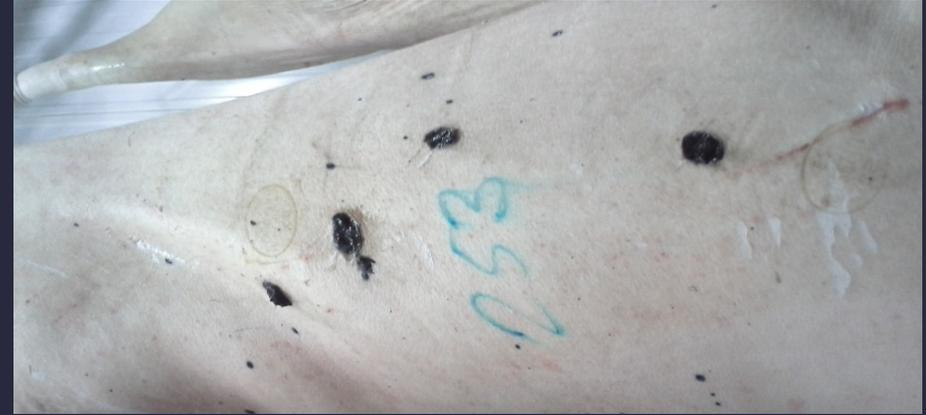

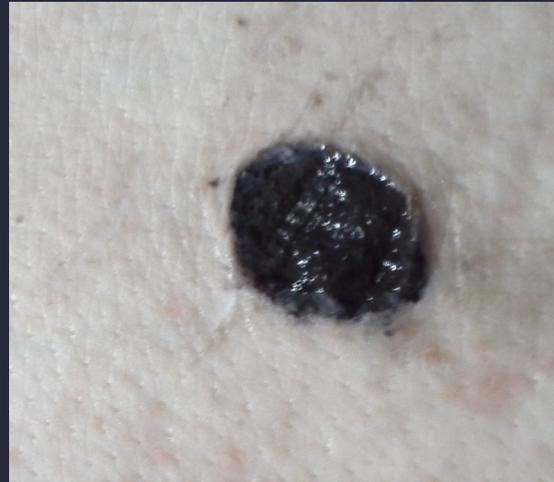

## COMENTARIO DEL S.V.O.

Lesión detectada en porcino, es seca, está elevada y con aspecto granuloso. Tan sólo tiene esa lesión en la canal. No hemos encontrado tampoco ninguna lesión en vísceras.

Puede ser un melanoma???

Efectivamente es un melanocitoma benigno típico de porcino. Con expurgar el tumor sería suficiente.

Ana Bravo Moral  
Dpto. Anatomía Patológica – Facultad de Veterinaria