BRONCONEUMONIA Bovino



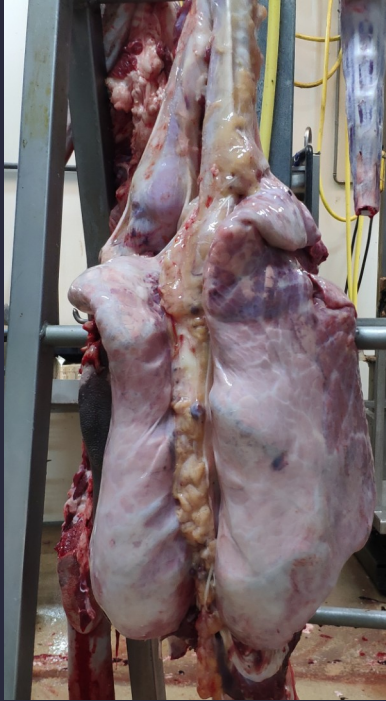

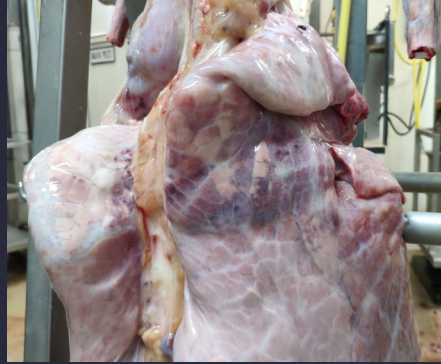

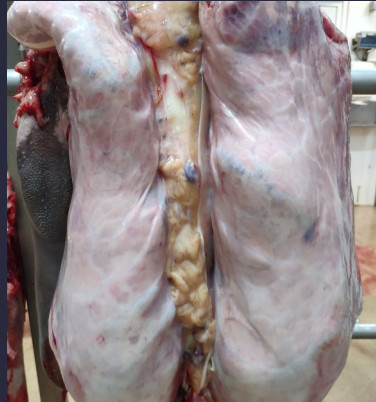

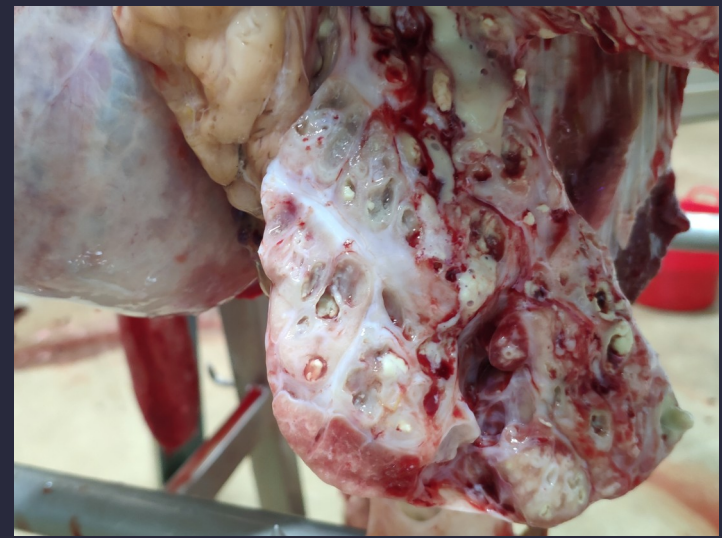

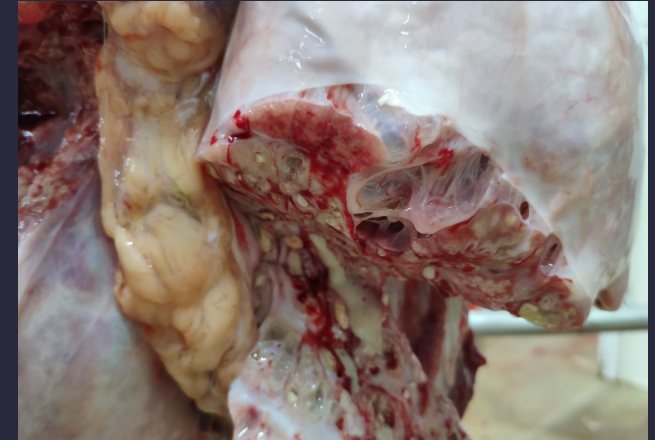

COMENTARIO DEL S.V.O.

Bo día Ana, achego fotos dun tenreiro de 17 meses cun peso en canal de 87 Kg que presenta unha bronconeumonía en distintas fases, incluso no lóbulo caudal dereito ao corte ten contido purulento e caseum. Presenta unha reacción xeneralizada nos glanglios mediastínicos e edematosa. O ganglio preescapular tamen esta infartado. Aparecen zonas edematosas por toda a canal: zona dos riles, no esternon, na zona pélvica, entre os músculos das apófises espinosas, na cavidade abdominal,... A canal presenta un estado de emaciación pronunciada. Entendo procede o decomiso total.

Efectivamente hai lesións de bronconeumonía fibrinopurulenta en distintas fases, máis crónicas nas rexións dorsocaudais, con bronquiectasias por dilatacións dos bronquios e bronquiolos, cheos de pus de consistencia caseosa, e moita fibrose ao redor, e tamén hai enfisema con bullas cheas de aire. O proceso é grave e con afectación sistémica (edema xeralizado), por o que o ditame debe ser decomiso total.